

ANATOMIE DU SEXE FÉMININ

Organes génitaux féminins
(coupe sagittale médiane)



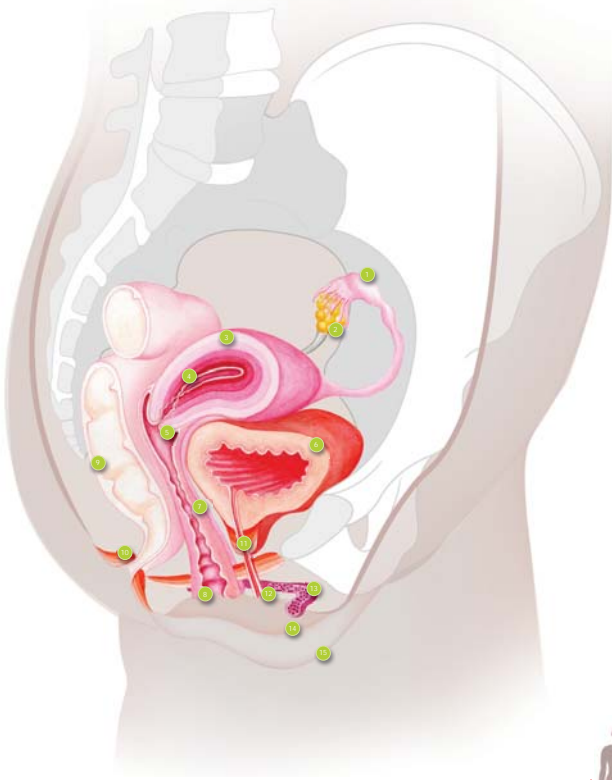

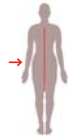

ANATOMIE EXTERNE ET GLANDES SEXUELLES FÉMININES

**Organes sexuels féminins
externes**



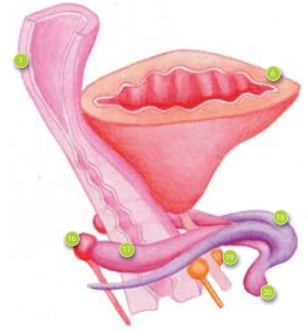

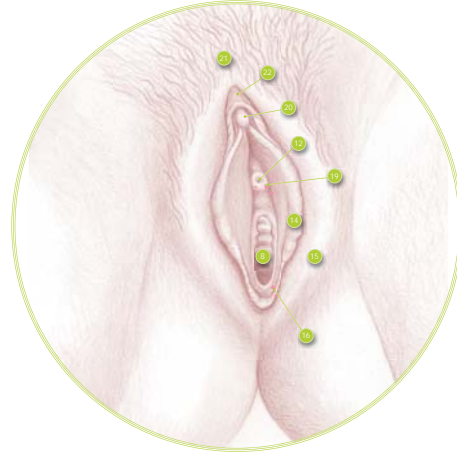

ANATOMIE DU SEXE MASCULIN

Organes génitaux masculins
(coupe sagittale médiane)



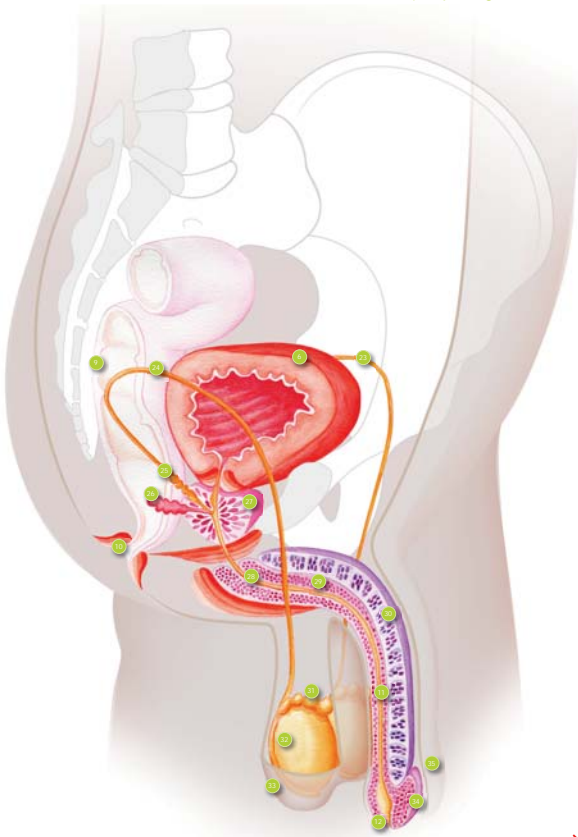

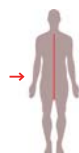

ANATOMIE EXTERNE ET GLANDES SEXUELLES MASCULINES

**Organes sexuels masculins
externes**



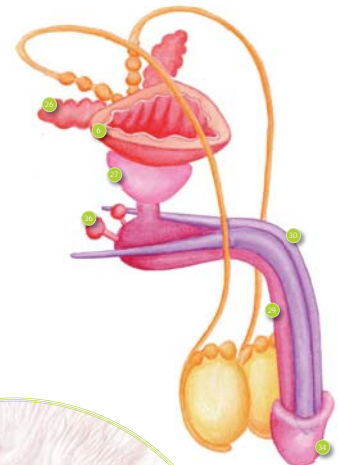

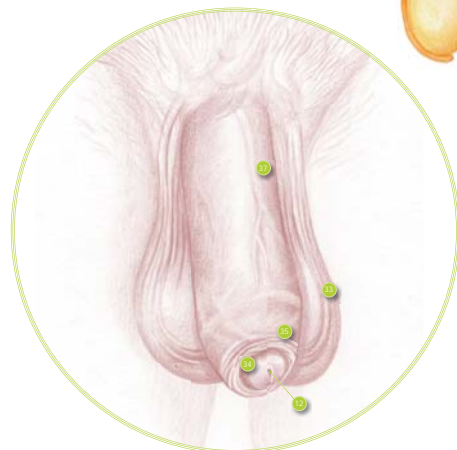

vessie	canal déférent gauche	prostate	conduit éjaculateur
rectum	vésicule séminale	corps caverneux du pénis	ampoule du canal déférent
anus	gland du pénis	prépuce du pénis	urètre
corps spongieux du pénis	épididyme	orifice de l'urètre	glande bulbo-urétale
testicule	vésicule séminale	prostate	vessie
scrotum ou bourse	corps caverneux du pénis	gland du pénis	corps spongieux du pénis
corps du pénis	scrotum ou bourse	prépuce du pénis	gland du pénis
trompe de Fallope	orifice de l'urètre	ovaire	corps utérin
col de l'utérus	utérus	vessie	vagin
urètre	rectum	clitoris	orifice du vagin
orifice de l'urètre	anus	grande lèvre	petite lèvre
vagin	vessie	gland du clitoris	glande de Skène
pilier du clitoris	glande de Bartholin	bulbe du vestibule du clitoris	mont du pubis
orifice de l'urètre	glande de Skène	prépuce du clitoris ou capuchon	clitoris
grande lèvre	orifice du vagin	petite lèvre	glande de Bartholin

kannal ka chayé jwi

glann a jwi

pwostat

tou a kaka (boyo)

tou a fès

kannal a pisa

pô a kal

tou a koke

têt a kal

pô a grenn

glann a jwi

grenn

blad a pisa

pwostat

têt a kal

pô a grenn

kiki kal

pô a kal

têt a kal

tou a pisa

twonp

ové

matris

kôkôt

boucha matris

langèt

tou a fes

kôkôt

langèt

blad a pisa